

СОДЕРЖАНИЕ

Тема: Развитие лицевого скелета	4
Тема: Развитие полости рта и носа, пороки развития.	6
Тема: Морфология губы, щеки, десны, мягкого и твердого нёба. . .	11
Тема: Морфология миндалина.	17
Тема: Развитие языка, морфологическое строение языка, различных видов сосочков языка	19
Тема: Морфология крупных слюнных желез	31
Тема: Общий план строения зубов.	38
Тема: Одонтогенез 1–2-й стадии	41
Тема: Гистогенез тканей зуба	48
Тема: Развитие корня зуба	52
Тема: Гистологическое строение зуба	55
Тема: Прорезывание зубов	87
Список литературы	93

ТЕМА: РАЗВИТИЕ ЛИЦЕВОГО СКЕЛЕТА

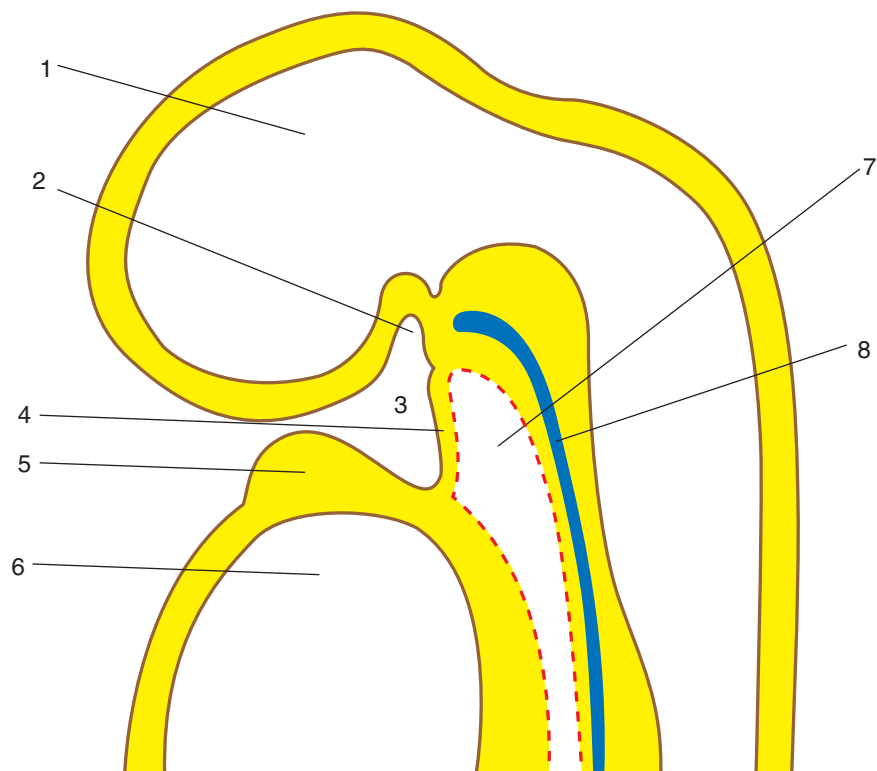

Рис. 1. Развитие ротовой ямки (по Фалину, фото с таблицы Медучпособие): 1 — передний мозг; 2 — карман Радке; 3 — ротовая ямка; 4 — глоточная перепонка; 5 — мандибулярная дуга; 6 — сердце; 7 — передняя кишка (глоточная); 8 — хорда

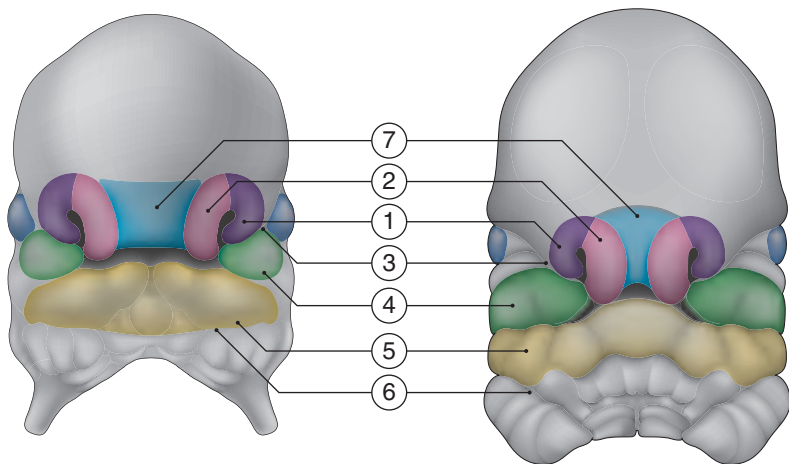

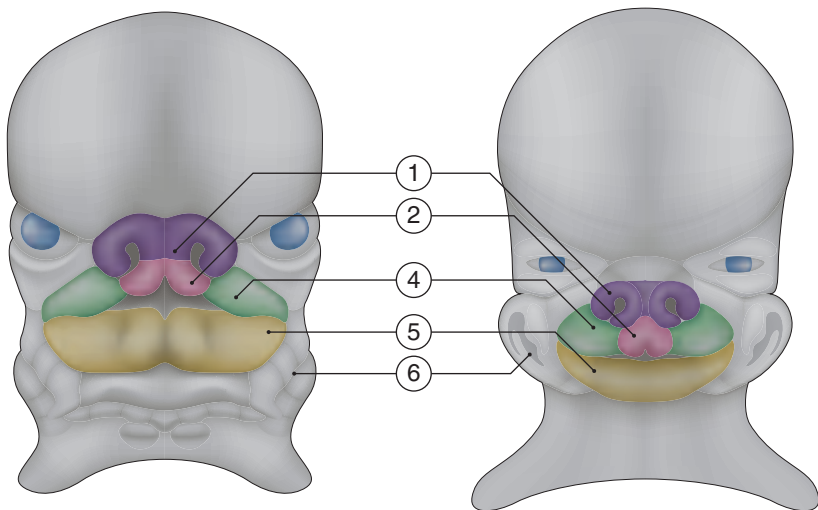

Рис. 2. Развитие лица и первичной ротовой полости (схема по Фалину): 1 — латеральный носовой отросток; 2 — медиальный носовой отросток; 3 — носогубная борозда; 4 — верхнечелюстной отросток; 5 — нижняя челюсть (мандибулярная губа); 6 — гиомандибулярная щель (наружное ухо), лобный отросток

ТЕМА: РАЗВИТИЕ ПОЛОСТИ РТА И НОСА, ПОРОКИ РАЗВИТИЯ



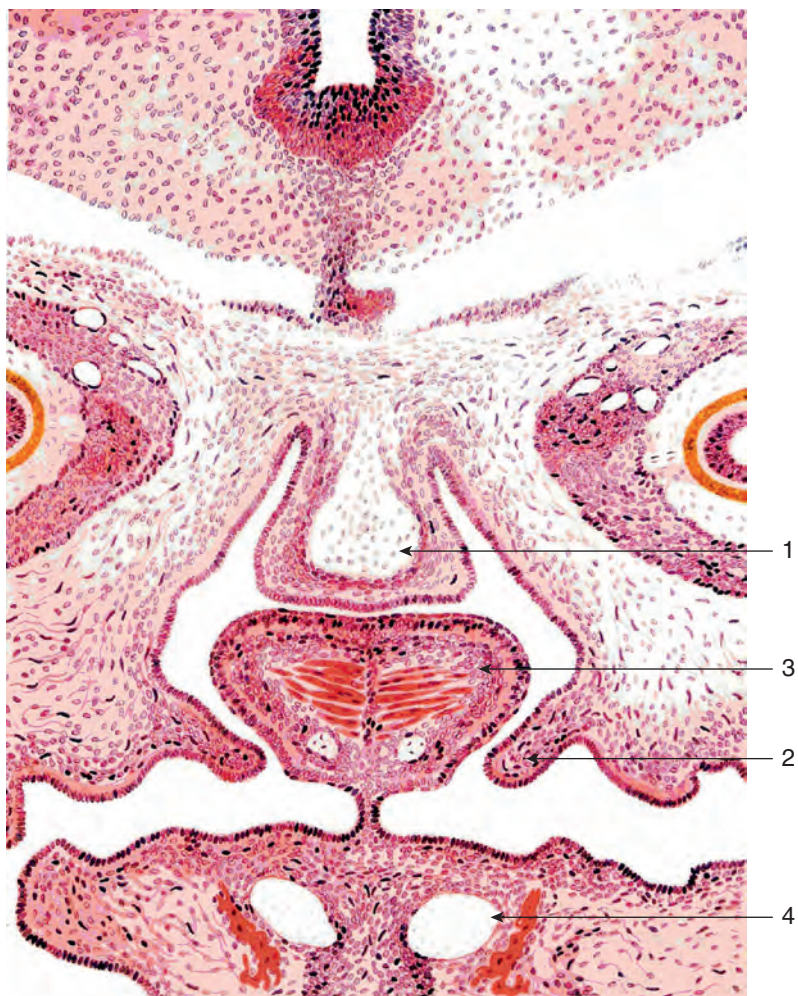

Рис. 3. Развитие полости рта и носа. Первая стадия (фото с таблицы Медучпособие).
7 нед, нёбные отростки лежат по бокам от языка



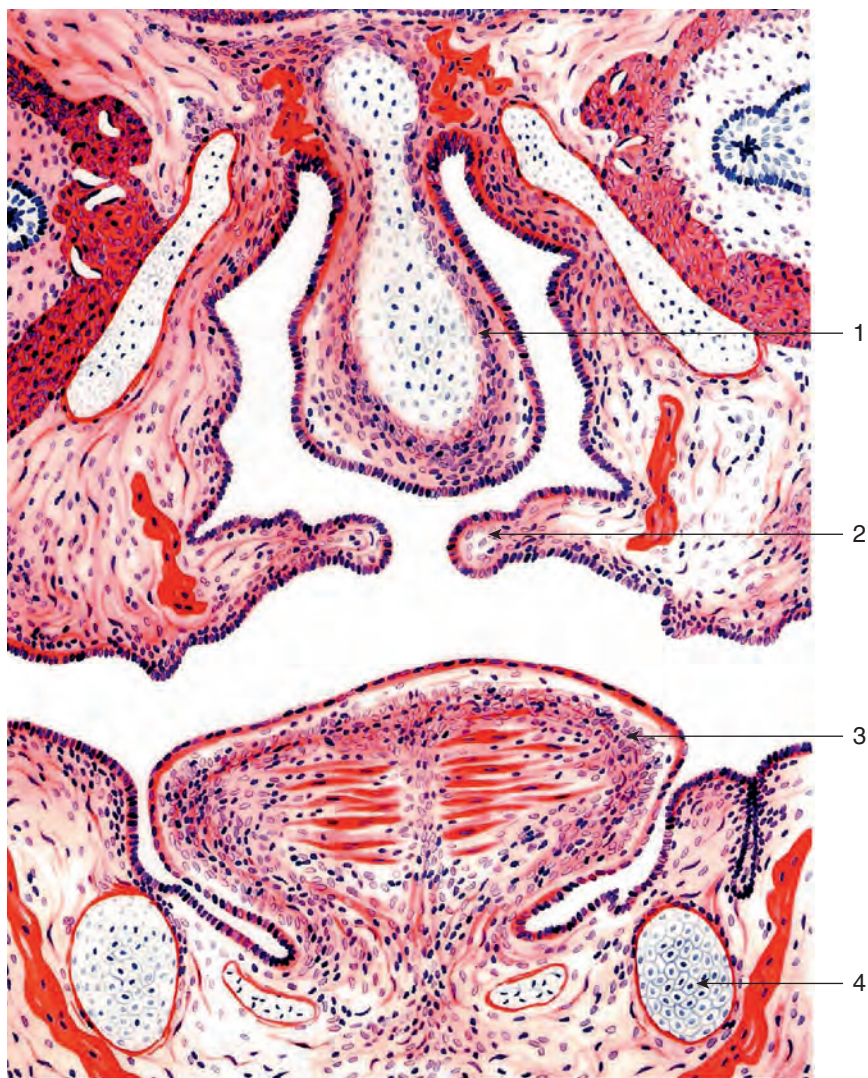

Рис. 3. *Продолжение.* Развитие полости рта и носа. Вторая стадия (фото с таблицы Медучпособие). 8 нед, отростки приняли горизонтальное положение и расположены над языком: 1 — носовая перегородка; 2 — язык; 3 — нёбные отростки; 4 — меккелев хрящ

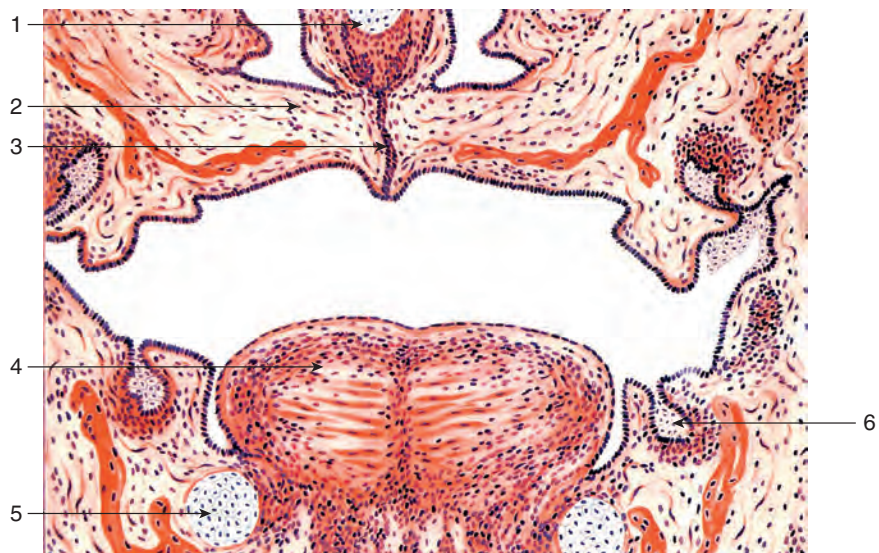

Рис. 3. Окончание. Развитие полости рта и носа. Третья стадия (фото с таблицы Медучпособие). 10 нед, нёбные отростки срастаются между собой и с перегородкой носа: 1 — носовая перегородка; 2 — нёбные отростки; 3 — нёбный шов; 4 — язык; 5 — меккелев хрящ; 6 — зубной зачаток